

*Bibliothèque numérique*

medic@

**Molin, Henri Marie Louis. Concours pour l'agrégation, 1904, section de chirurgie et accouchements. Titres et travaux scientifiques**

*Lyon, Impr. Paul Legendre & Cie, 1904.*

*Cote : 110133 vol. 51 n° 22*

CONCOURS POUR L'AGRÉGATION (1904)

Section de Chirurgie et Accouchements

---

TITRES  
ET  
TRAVAUX SCIENTIFIQUES

DU  
Docteur **MOLIN**



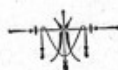

LYON  
IMPRIMERIE PAUL LEGENDRE & C<sup>ie</sup>  
*14, rue Bellecordière, 14*  
—  
1904





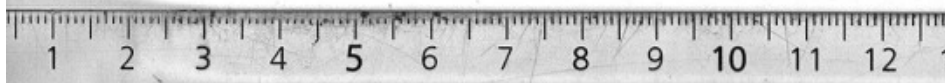

# TITRES

---

## TITRES HOSPITALIERS

Externe des Hôpitaux, 1894.

Interne des Hôpitaux, 1896.

## TITRES UNIVERSITAIRES

Aide d'anatomie, 1900.

Docteur en médecine, 1900.

Préparateur du cours de médecine opératoire, 1903.

---



## CHIRURGIE DES MEMBRES

---

**Etude radiographique et clinique sur la dyschondroplasie, avec note**  
du professeur OLLIER.

Paris 1904, O. Doin.

Notre maître, M. le professeur Ollier, nous avait invité, dans les derniers jours de sa vie à tenter la description encore toute neuve de cette singulière dystrophie des os, qu'il avait appelé lui-même la *dyschondroplasie*. Trois observations, dont deux de M. Ollier, une de MM. Nové-Josserand et Destot ont servi de documents pour ce travail.

Une quatrième, recueillie depuis dans le service de M. Albertin chirurgien de la Charité n'a fait que confirmer nos premières conclusions, précieuse surtout parce qu'un angiome concomitant des doigts a permis de prélever un peu de tissu pathologique et d'examiner histologiquement, pour la première fois, ces lésions si rares.

### DEFINITION. — IDÉE GÉNÉRALE DE LA DYSCHONDROPLASIE

« Je désigne sous le nom de dyschondroplasie une affection des  
« os en voie de développement qui ne me paraît pas avoir été  
« décrite jusqu'ici et que les rayons de Röntgen m'ont permis de  
« déterminer.

« Cette affection est caractérisée par l'irrégularité et le retard  
« de l'ossification due aux cartilages de conjugaison. Le tissu  
« cartilagineux destiné à l'accroissement de l'os en longueur ne  
« subit pas le processus de l'ossification; il conserve sa structure  
« et persiste sous forme de nodules ou de masses cartilagineuses

« plus ou moins régulières qui mettent souvent un temps très long à se transformer en tissu osseux. Ces masses cartilagineuses anormalement persistantes, sont sous-périostiques ou intra-médullaires, c'est-à-dire superficielles ou profondes. Elles s'observent, d'une manière très nette, dans les phalanges des doigts de la main ou du pied, de la main principalement. On dirait de petits chondromes disséminés dans le tissu de la phalange.

« En même temps on rencontre, sur les grands os des membres au niveau des régions juxta-épiphysaires, ces tumeurs ostéo-cartilagineuses qui ressemblent aux exostoses ostéogéniques. Implantées, le plus souvent, sur la surface de l'os, on les trouve quelquefois dans l'axe de l'os, et elles transforment alors l'extrémité juxta-épiphysaire en une masse transparente régulièrement renflée et plus ou moins volumineuse.

« En même temps que se produit cette perturbation dans l'évolution des cellules cartilagineuses et, par suite, cet arrêt de l'ossification, les diaphyses s'incurvent, les épiphyses se déforment.

« C'est grâce à la radiographie que j'ai pu découvrir les lésions phalangiennes et en déterminer la nature.

« Je ne puis encore donner un tableau complet de la dyschondroplasie, il me manque d'en connaître l'anatomie pathologique mais la nature cartilagineuse des lésions phalangiennes ne peut faire aucun doute. Indépendamment de l'aspect qu'elles ont sur la radiographie où elles forment des taches blanches, on peut constater qu'elles se laissent traverser par une épingle comme de vrais chondromes ».

(Extraits de la note de M. le professeur Ollier.)

#### SYMPTOMES

*1<sup>o</sup> Arrêts d'accroissement. — Atrophie des parties molles.* — La dyschondroplasie se traduit par des arrêts d'accroissement partiels du squelette. Ces arrêts siègent sur les os longs du squelette de la main.

Aux membres supérieurs et inférieurs ils sont unilatéraux et, particularité curieuse, le côté droit est seul affecté ; dans la quatrième observation plus récente, on ne la trouvait qu'à la main. Ces raccourcissements considérables (fig. 1 et 2) puisqu'ils varient



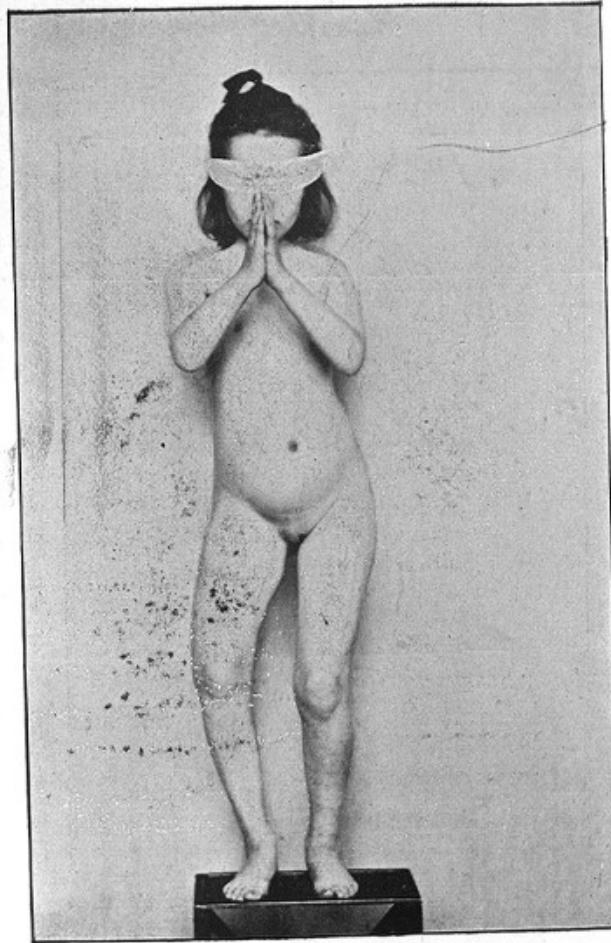

FIG. 1

G... Anne, 10 ans.

entre 6 et 13 centimètres, déterminent une très forte claudication. L'atrophie des parties molles est très manifeste. Les empreintes plantaires sont des plus démonstratives à cet égard (fig. 3).



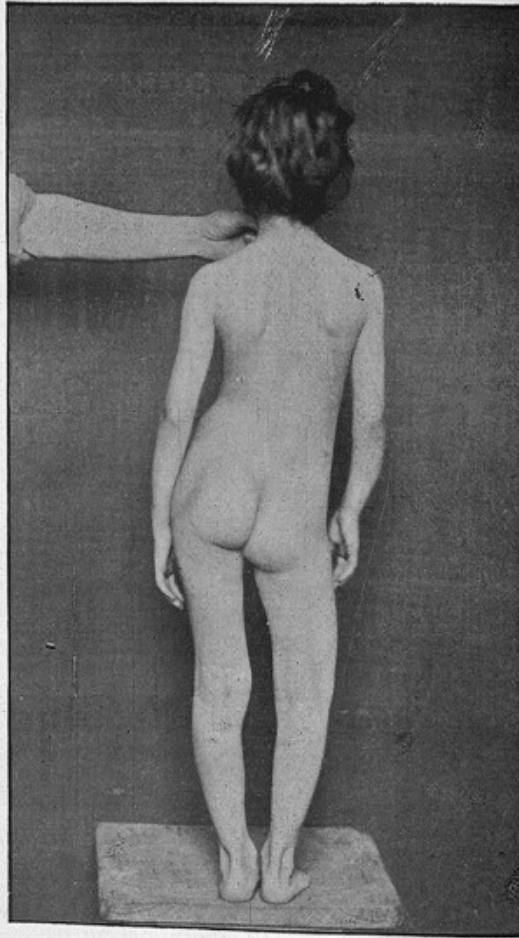

FIG. 2

G... Anne 10 ans. — Le raccourcissement et la scoliose compensatrice sont plus apparents que dans la fig. 1

2° *Difformités articulaires.* — Trois malades présentent des déviations du genou très marquées : genu valgum, genu varum (fig. 2), par altérations du squelette. Les articulations atteintes offrent une laxité extrême.

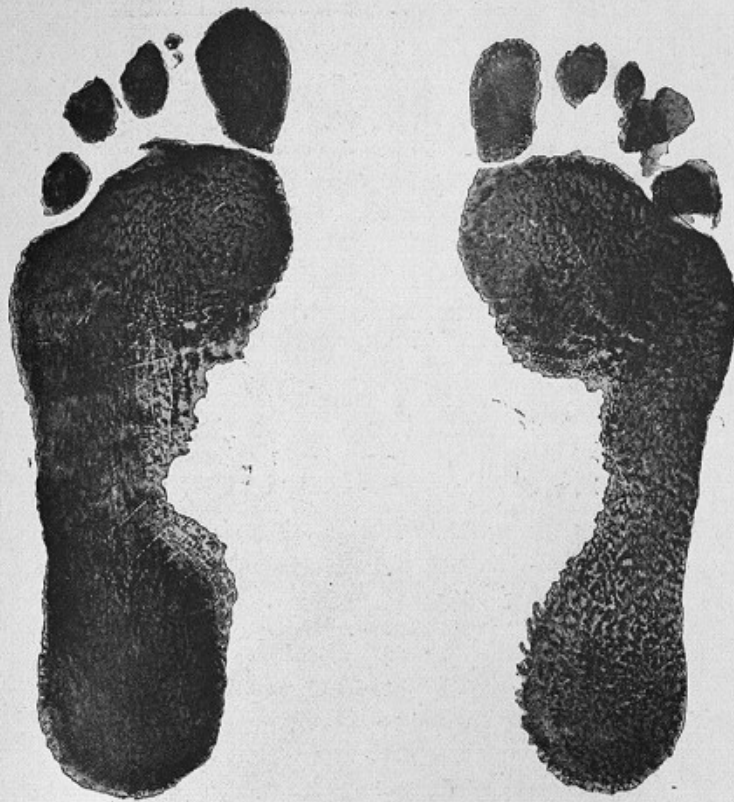

FIG. 3.

Empreintes plantaires de Anne G...  
L'empreinte plantaire droite est plus petite.

Dans un cas, au niveau du poignet on trouve un déjettement très net de la main sur le bord cubital de l'avant-bras (fig. 5).

Au doigt, chez le même sujet, existait un type partiel de « main en trident » (fig. 6).

Chez un autre sujet, les lésions considérables de l'extrémité inférieure du péroné (fig. 11) avaient déterminé un valgus prononcé du pied.



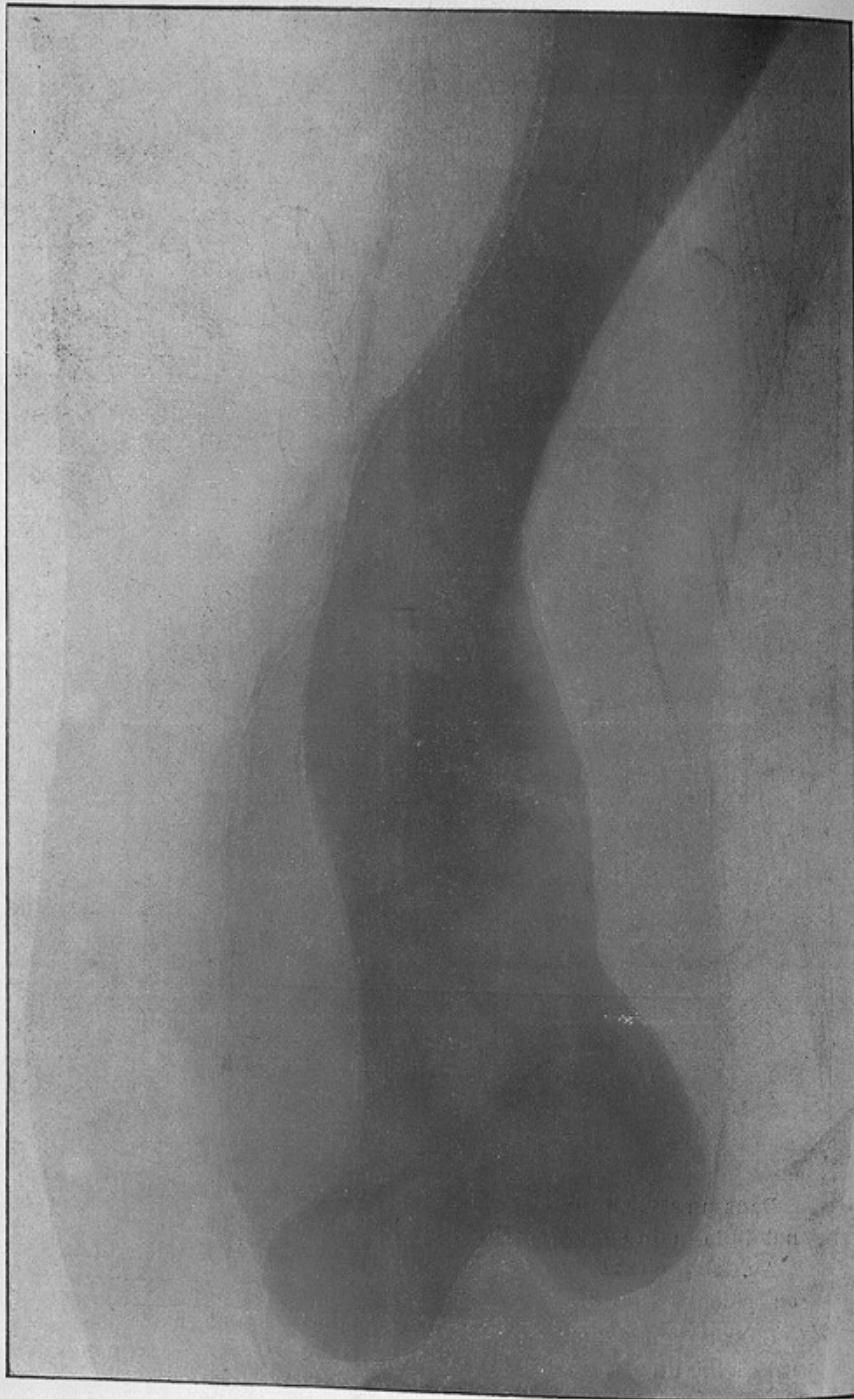

FIG. 4.  
T..., jeune fille de 12 ans. Incurvation très prononcée du fémur. Les fig. 10 et 11  
se rapportent au même membre et au même sujet.





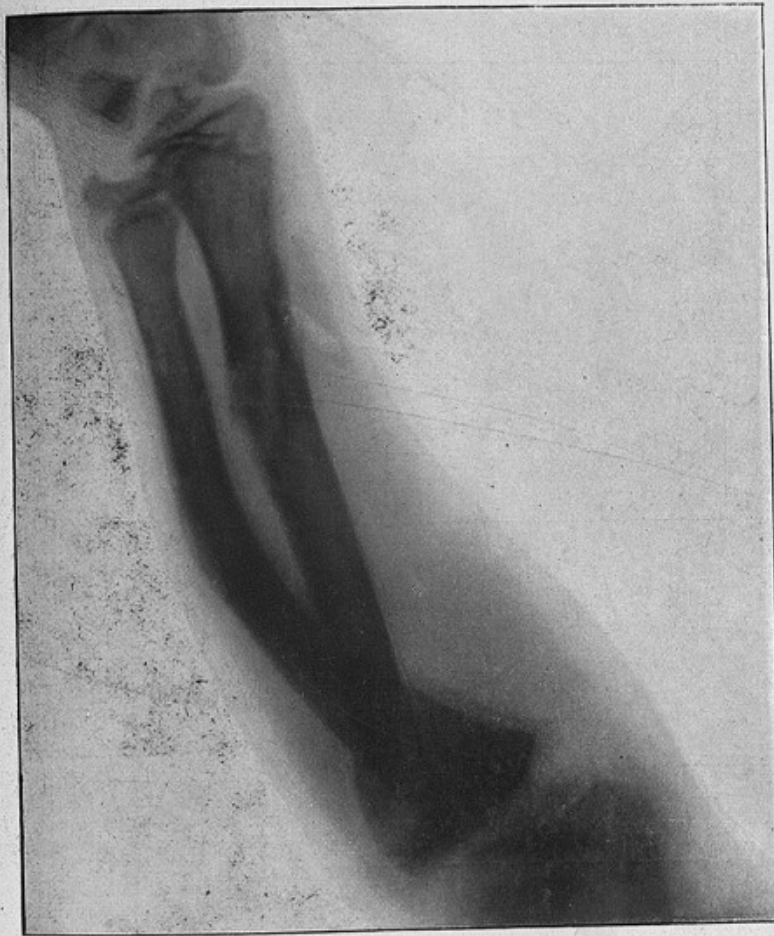

FIG. 5

G... Anne. — Avant-bras droit.

3<sup>e</sup> *Courbures des os longs.* — Elles présentent un caractère d'*unilatéralité* remarquable.

Les courbures du fémur existaient dans deux cas (fig. 4).

La figure 4 en offre un beau spécimen. Les courbures sont moins apparentes et moins accentuées aux membres supérieurs (fig. 5); d'autres déformations diaphysaires consistent en épaissements révélés surtout par la radiographie (fig. 4).

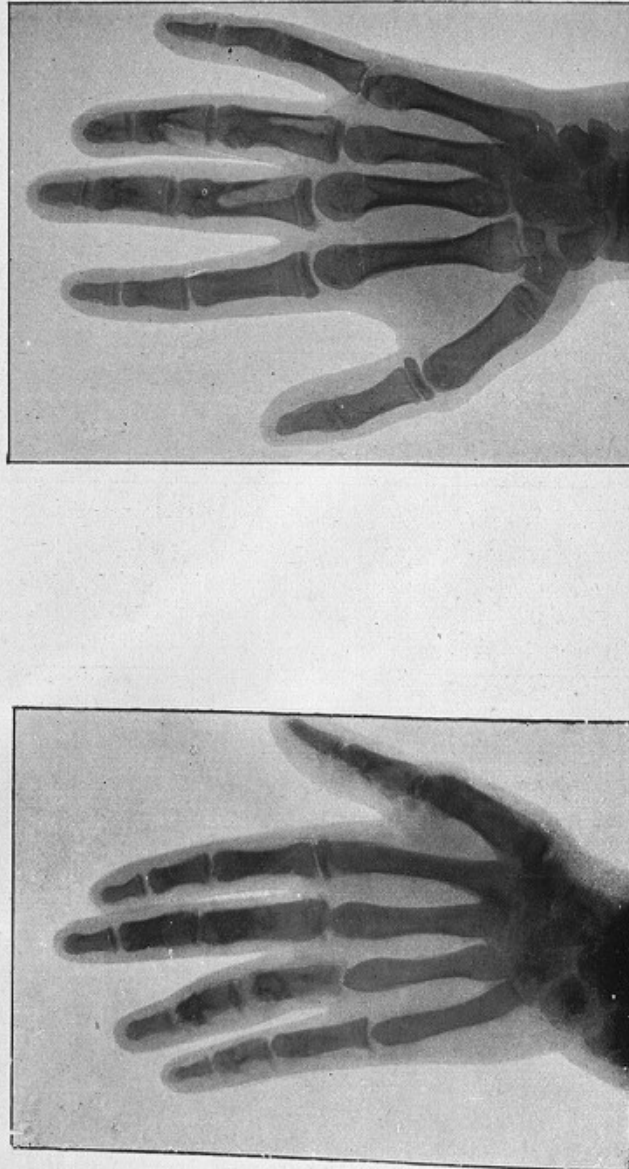

FIG. f

G..., Anne. — Lésions dyschondroplasiques des mains. — L'annulaire et le médus de la main gauche sont fortement divergents



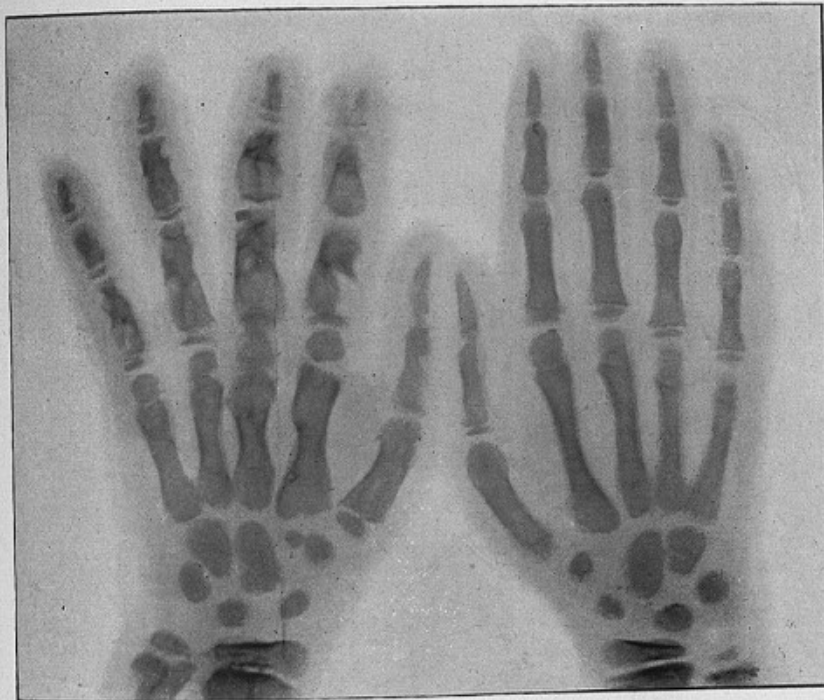

FIG. 7

P... 6 ans. — La main droite seule présente des lésions.

*Déformations de la main* (fig. 6, 7 et 8).— Elles apparaissent bien plus à la radiographie qu'à l'examen clinique. Dans quatre cas elles ont passé à peu près inaperçues.

On trouve, cependant, ces troubles de développement quand on les cherche.

La main est petite, étalée en largeur (fig. 7).

Les doigts sont plus courts, plus épais, avec des inégalités, des bosselures et des dépressions (fig. 8 et planche hors-texte).

Les phalanges sont presque flexibles malléables.



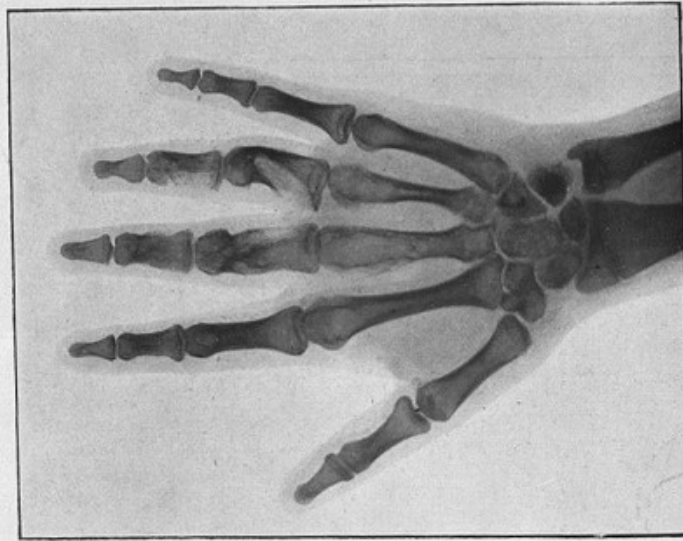

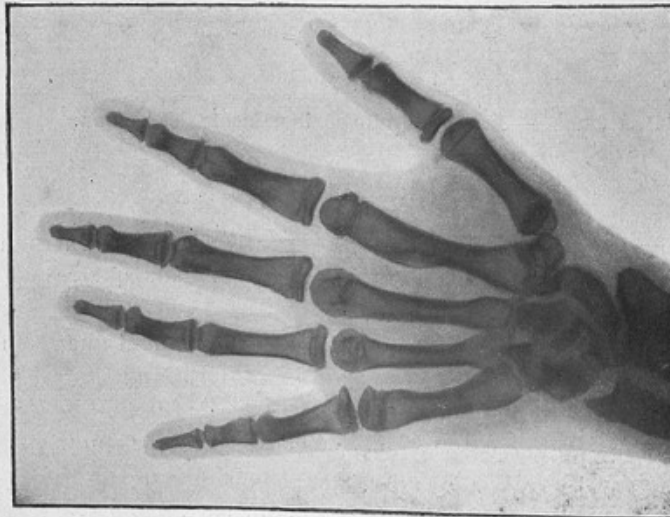

FIG. 8

T..., jeune fille de 12 ans (Voir la planche hors texte).

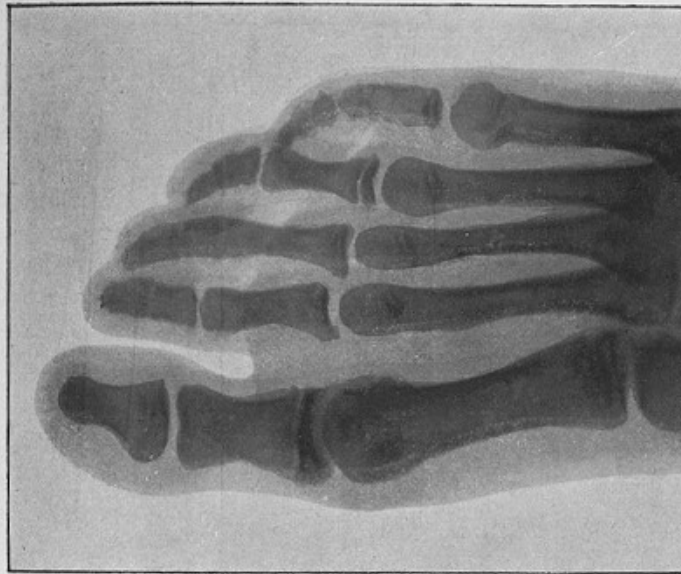

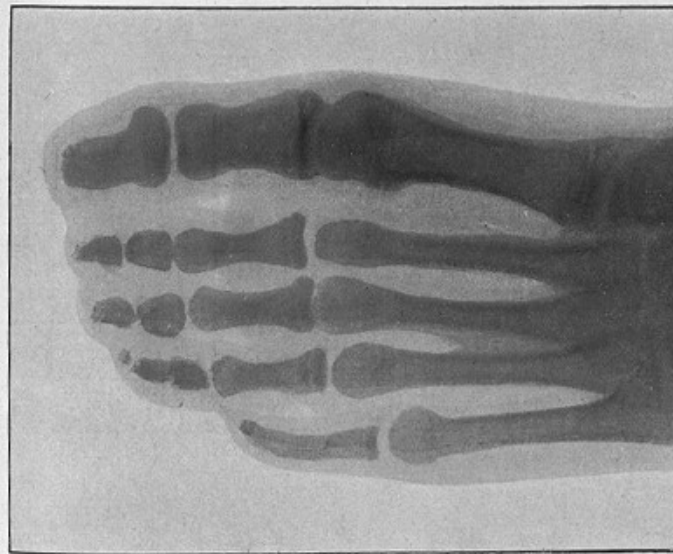

FIG. 9

Anne G... — Lésions dyschondroplasiques du 5<sup>me</sup> Orteil

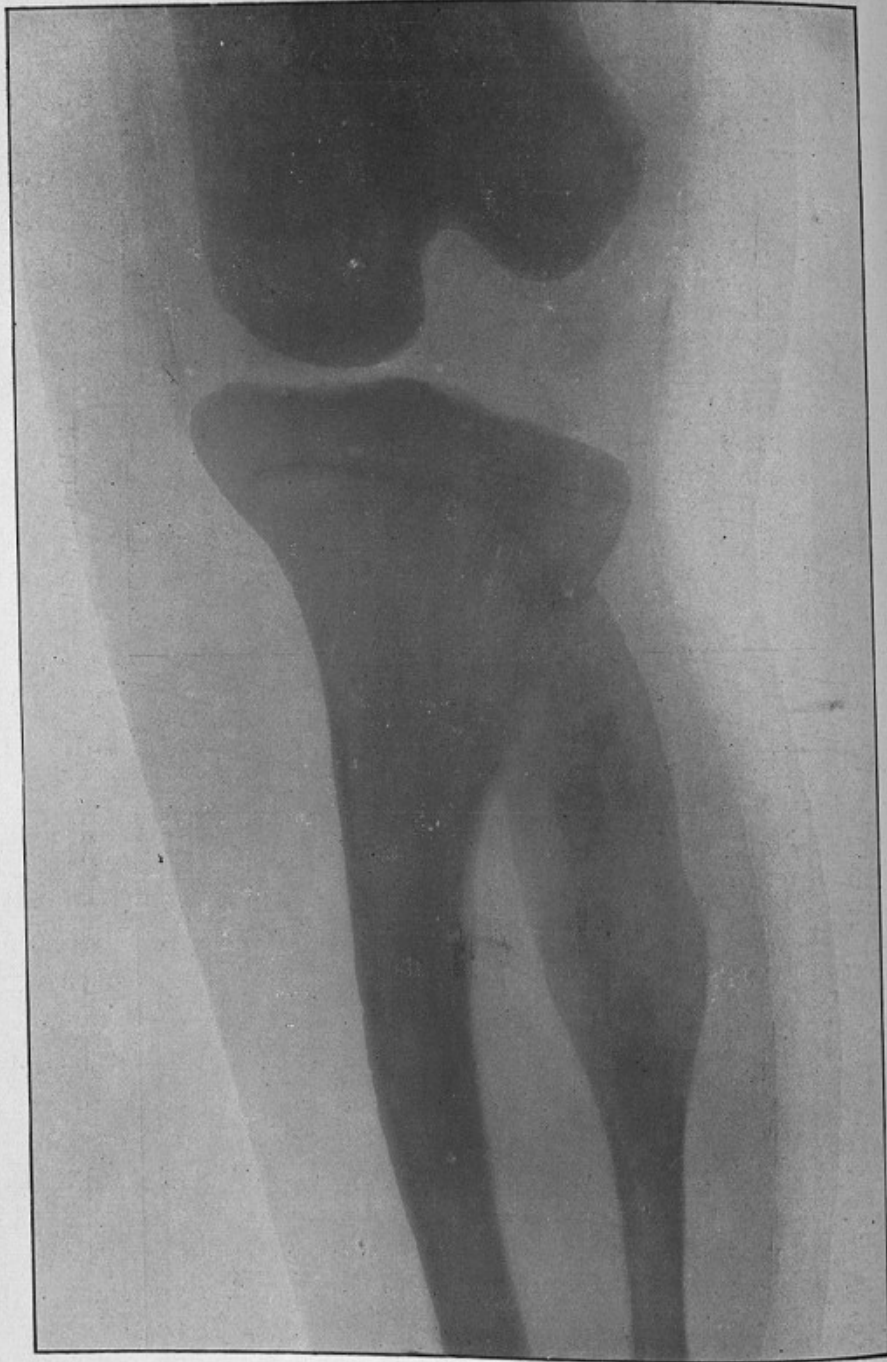

FIG. 10  
T..., 12 ans. — Membre inférieur droit





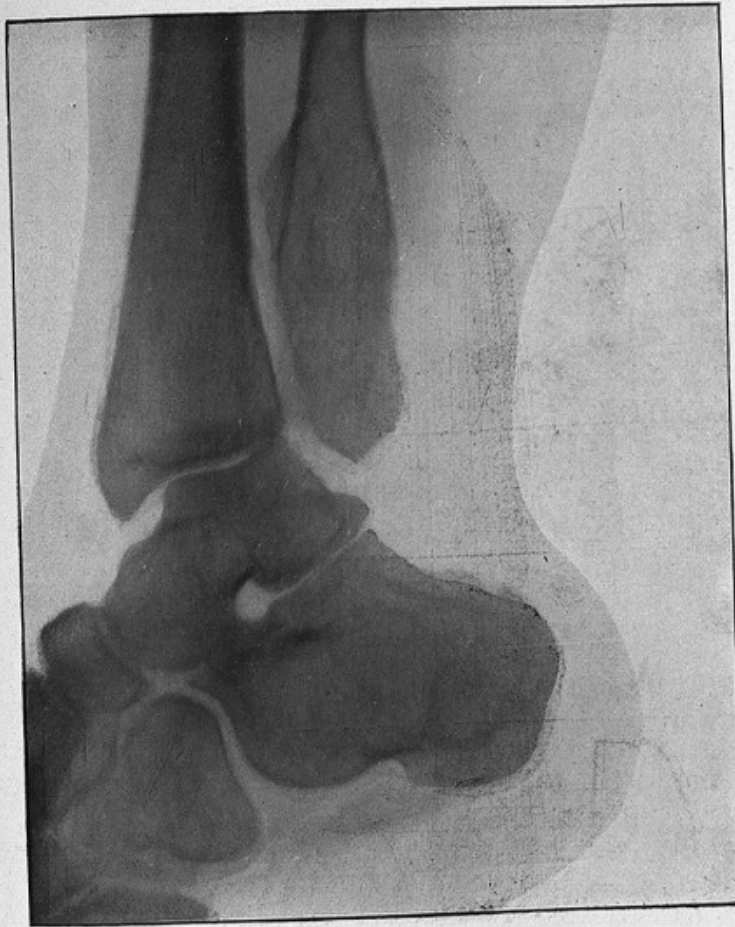

FIG. 11

T..., 12 ans. — Membre inférieur droit

*Localisations dyschondroplasiques aux pieds.* — Les lésions sont discrètes, mais indiscutables, au niveau de quelques phalanges (fig. 9).

*Nodosités, tuméfactions des extrémités osseuses.* — Certaines boursoufflures des extrémités osseuses attirent immédiatement l'attention. Isolées, elle rappellent les nouûres du rachitisme mais ne sont pas généralisées chez un même sujet.

3 M

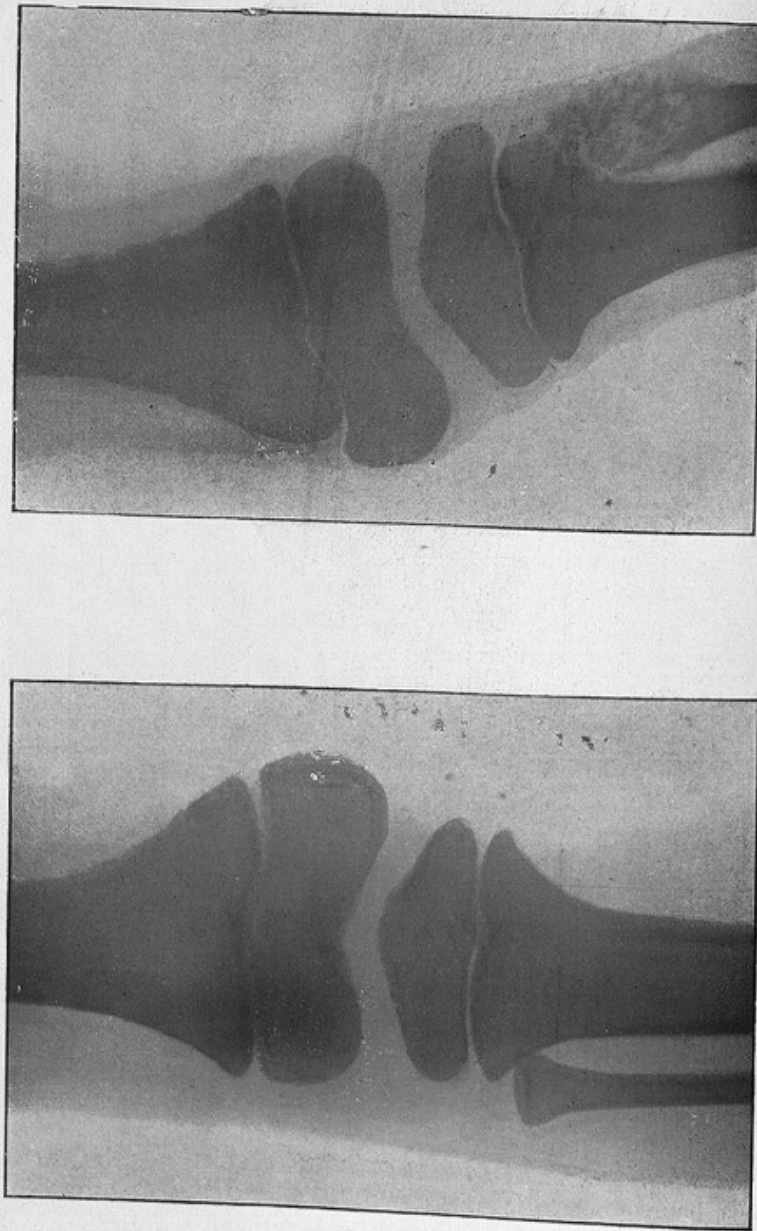

Fig. 12

P..., 6 ans. — Extrémité supérieure dyschondroplasique du péroné droit diagnostiquée cliniquement ostéosarcome

Quelquefois existant en un seul point elles en imposeraient pour un néoplasme. (fig. 12)

Le péroné, à ses deux extrémités dans un cas (fig. 10 et 11) à l'une de ses extrémités dans un autre (fig. 12) présente ces tuméfactions extrêmement développées ; elles embrassent à la fois la diaphyse et l'épiphyse, c'est une hypertrophie régulière en masse de l'extrémité osseuse, à leur surface peu ou pas d'inégalités (fig. 12).

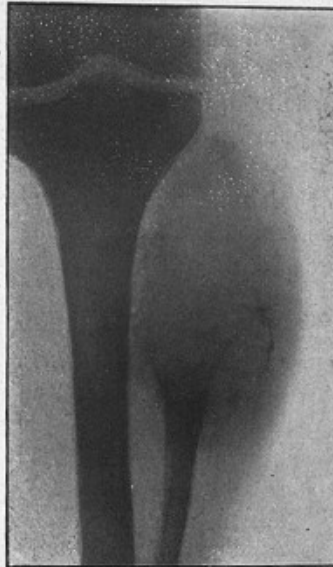

FIG. 13

Ostéosarcome de l'extrémité supérieure du péroné

*Etude radiographique des lésions au niveau des phalanges.*

—Elles consistent surtout en zones claires qui tranchent brusquement ou se confondent insensiblement avec des parties voisines ossifiées.

Ces zones échappent à toute description comme nombre, forme, direction, comme le montre si bien la planche hors texte.

*Sur les os longs* les lésions ne sont pas moins remarquables. Les radiographies ci-jointes en offrent de magnifiques spécimens,

Ces nodosités sont uniformément et faiblement teintées (fig. 10 et 11), aspect qui plaiderait à lui seul en faveur de la nature cartilagineuse de ces proliférations.



#### DIAGNOSTIC

Différentes affections des os présentent des analogies et des rapports plus ou moins étroits avec la dyschondroplasie.

Rien ne s'en approche autant, comme caractère clinique, que les *tumeurs sarcomateuses* (fig. 13). C'est pour en avoir déjà observé un cas de M. Ollier que M. Destot put rectifier le diagnostic de sarcome posé chez un de nos petits malades par d'excellents chirurgiens (fig. 12).

La dyschondroplasie, avec ses arrêts de développement, se rapproche de l'*achondroplasie*, mais il s'agirait alors d'une achondroplasie partielle qui s'éloigne trop de la dystrophie connue sous ce nom pour qu'il soit permis de confondre ces deux syndromes.

On peut songer à l'*ostéomalacie* en présence des incurvations diaphysaires mais le ramollissement d'ailleurs limité, des os n'est qu'un des éléments de l'affection et ne peut servir tout seul à éti-quer la dyschondroplasie.

Ces courbures, jointes aux nouûres épiphysaires, aux difformités articulaires, éveillent aussi l'idée de *rachitisme*.

Mais tous nos sujets étaient indemnes des antécédents ordinaires de cette affection. Le rachitisme ne constitue pas des hémiatrophies osseuses. La radiographie des rachitiques ne donne jamais au niveau des courbures ou des nodosités des zones cartilagineuses aussi pures. Nous ne nous arrêterons pas à l'*ostéogenésis imperfecta* des Allemands où il s'agit d'une dystrophie du squelette des nouveau-nés consistant, suivant l'expression imagée de Schweib, en un « lessivage de la trame inorganique », c'est-à-dire une fonte des éléments calcaires.

Les *exostoses ostéogéniques*, les *chondromes bénins* sont plus facilement comparables à la dyschondroplasie, mais l'assimilation de notre dystrophie avec l'une ou l'autre de ces affections ne pourrait être faite qu'à la condition d'admettre, comme fréquentes, des particularités, au contraire, très rares dans ces affections : au cours des exostoses leur développement endogène leur transformation en endostoses et, à propos des chondromes bénins, le fait de leur multiplicité qui ne concorde pas avec leur nature.

L'*anatomie pathologique* de l'affection est encore très incomplète, la radiographie nous fournit encore la plus large part de nos connaissances à ce sujet, en nous montrant deux éléments principaux de cette dystrophie.

1<sup>o</sup> Un élément néoplasique au niveau des grands espaces homogènes et clairs qui rappellent tout à fait du tissu cartilagineux normal ;

2<sup>o</sup> Un élément dystrophique proprement dit au niveau des points où ces zones se confondent insensiblement avec du tissu osseux.

*L'examen histologique* a rendu indubitable l'existence au niveau des premiers points de tissu cartilagineux vrai, mais n'ayant malheureusement pas porté sur les lieux de passage des processus ossificateurs normaux aux processus ossificateurs pathologiques, nous ne pouvons nous prononcer définitivement et sur la nature exacte de la dyschondroplasie.

#### PATHOGÉNIE

*La formule pathogénique* de l'affection n'est pas facile à donner.

On se trouve, en résumé, en présence d'un syndrome associé de tumeurs cartilagineuses bénignes et d'anomalies de développement.

Faut-il voir dans les secondes la conséquence des premières que l'on rencontre surtout au niveau des cartilages de conjugaison et qu'elles stérilisent peut-être ? Le caractère si disséminé de ces zones cartilagineuses joint à leur nature bénigne paraît procéder davantage d'une véritable dystrophie du squelette.

Aussi nous préférons, devant suivre l'évolution des quelques cas connus, espérant trouver de nouvelles observations, considérer encore la dyschondroplasie comme une affection spéciale révélée par les rayons de Röntgen.

**Du décollement juxta-épiphysaire traumatique de l'extrémité supérieure de l'humérus** (En collaboration avec M. ALBERTIN, chirurgien des Hôpitaux).

*Province Médicale*, 1898, pp. 181, 193, 217.

A propos de deux observations personnelles nous avons fait une étude générale de ce traumatisme de l'épaule. Considérant d'abord les conditions étiologiques les plus fréquentes, nous avons démontré, par l'examen soigneux des cas parus jusqu'alors, l'importance des causes directes. Après avoir dépouillé plus de 50 obser-

4 M



vations, nous trouvons 49 cas relevant de causes directes, contre 5 dus à des violences indirectes, c'est-à-dire une proportion de 10 contre 1 en faveur des premiers. Parmi ces causes directes, de beaucoup les plus fréquentes, sont les traumatismes par chute d'un lieu élevé sur la région externe de l'épaule. Ces derniers, en effet, surprennent l'extrémité supérieure de l'humérus immobilisée par la contracture simultanée et réflexe de tous les muscles et déterminent une solution de continuité de l'extrémité osseuse en son point de moindre résistance, la région juxta-épiphysaire.

Les traumatismes sur les parois antérieure et postérieure de l'épaule sont beaucoup moins efficaces, l'humérus se déplace plus facilement devant le choc qui ne produit plus alors son effet intégral.

Les décollements par traction suivant l'axe du membre, par torsion, par rotation, incontestables aux points de vue clinique et expérimental, sont infiniment plus rares.

M. Jouon a adopté, en majeure partie, ces conclusions d'étiologie dans ses travaux récents, publiés sous l'inspiration de M. le Professeur Kirrnisson.

Dans nos cas, semblables en cela à la majorité de ceux publiés, l'extrémité du fragment diaphysaire était déplacée en avant, au-dessus et un peu en dehors de la tête humérale.

La symptomatologie des *cas anciens* est beaucoup plus typique que celle des *cas récents* où — n'étaient l'âge du sujet et l'absence de crépitation — (Kirrnisson) la disjonction voilée par le gonflement ne peut dégager ses signes propres de ceux qui lui sont communs avec la fracture.

Dans les cas anciens, la saillie de la diaphyse se voit et fait, à elle seule, le diagnostic. On ne saurait trop insister sur l'importance capitale de ce signe qui dispense, à la rigueur, d'un examen plus complet.

Cette saillie, située en dehors de l'acromion et de l'apophyse coracoïde, forme avec ces éminences un triangle à base supérieure, à sommet inférieur correspondant au milieu de l'espace inter-acromio-coracoïdien.

La saillie est quelquefois si prononcée qu'on a vu, à son niveau, la peau, soumise à une pression incessante, rougir et s'ulcérer.

Le *pronostic* fonctionnel du décollement de l'extrémité supérieure de l'humérus est toujours grave.

Abandonné à lui-même, il évolue naturellement vers la consolidation, mais en position vicieuse.

Des adhérences, des jetées osseuses s'établissent entre la partie

interne du bout diaphysaire et la tête humérale, mais l'extrémité et la partie externe de la diaphyse sont exclues, pour ainsi dire, de la formation du cal. De plus, la saillie osseuse sous-cutanée est une menace continuelle pour les téguments.

Un *traitement chirurgical* s'impose indiscutablement dans ces cas anciens.

Si la consolidation est faite, il suffit de réséquer la pointe diaphysaire pour la niveler, l'arrondir.

On supprimera, de cette façon, l'épine irritative qui, en blessant soit le deltoïde, soit la peau, apporte une gêne fonctionnelle considérable et déterminera bientôt l'inutilisation du deltoïde qui s'atrophie totalement. Cette intervention doit être para-articulaire, se faire sans que l'articulation scapulo-humérale soit en rien intéressée.

Si l'on s'arrête à l'idée de faire la réduction de la fracture, la coaptation diaphyso-épiphysaire suivant leurs faces correspondantes, il faut alors transformer ce cas ancien en cas récent. Pour cela on sépare, à l'aide du ciseau de Mac Ewen, les deux fragments au niveau du trait de consolidation et on fait la réduction. Telle fut la conduite de Jetter de Lejars.

Nous donnons la préférence à la résection simple de la saillie diaphysaire, en respectant le trait de consolidation; cette intervention nous paraît répondre à la grande majorité des cas. A la suite de la résection de la pointe de la diaphyse, les douleurs provoquées à l'occasion des mouvements disparaissent et l'amplitude de ces mouvements augmente rapidement.

Le traitement des cas récents est plus difficile, de ceux surtout où il existe de la mobilité complète des fragments, l'un par rapport à l'autre, la tête humérale restant fixe dans la cavité glénoïde.

La réduction est difficile et son maintien plus difficile encore. Il faut la tenter sous anesthésie; pendant qu'un aide, fixant solidement le coude demi-fléchi, l'attire en bas, le chirurgien presse sur l'extrémité diaphysaire supérieure comme s'il s'agissait d'une luxation. On combinera la traction en bas avec l'abduction et une légère rotation en dehors. La contention sera obtenue par la traction continue, le malade restant au lit, ou par l'appareil de Lanne-longue.

Il suffit, d'ailleurs, d'amener par la traction continue, faite le malade étant au lit, un commencement de consolidation, pour que la fracture reste réduite par un bandage plâtré appliqué au bout de dix ou quinze jours.

Si, malgré tout, l'ascension de la diaphyse se produit, il faudra,



en essayant de la réduire au minimum, attendre la consolidation, et, le cas récent transformé en cas ancien, sera soumis au traitement que nous avons exposé.

**Luxation complète de l'astragale en avant. — Astragalectomie. — Guérison.**

*Soc. des Sciences Médicales, juillet 1898.*

L'intérêt de ce cas résidait dans ce fait qu'au cours d'un traumatisme très violent (chute dans une ornière du haut d'une voiture), l'astragale, avant de se luxer en avant, avait dû pivoter sur son axe et accrocher, par l'apophyse qui limite la gouttière de l'extenseur propre du gros orteil, tout le paquet des tendons postérieurs que l'on trouva, en avant du cou de pied, tendus sur le col de l'astragale placé de champ. L'astragalectomie pratiquée par M. Jaboulay, donna un excellent résultat.

Toutes nos expériences d'amphithéâtre pour reproduire ce dispositif si rare et si curieux furent négatives.

**Chirurgie conservatrice des ostéo-sarcomes; résections diaphysaires et diaphyso-épiphysaires.**

*Société de Chirurgie, 17 décembre 1903.*

Résection de 12 centimètres d'humerus pour un volumineux ostéo-sarcome de l'extrémité supérieure de cet os, chez une jeune fille de 16 ans. M. Gangolphe, que nous avons assisté dans cette intervention, nous avait prié, en même temps que de présenter la pièce anatomique, de développer les raisons qui militent dans quelques cas en faveur de la chirurgie conservatrice.

En effet, souvent, s'il y a récurrence, elle se fait par généralisation dont les interventions les plus radicales ne mettent pas plus à l'abri que la simple résection parostale toujours mieux acceptée et qui a l'avantage, en cas de succès définitif, de respecter l'avant-bras et surtout la main en qui se résument les fonctions du membre supérieur.

**ostéomyélite aiguë primitive du grand trochanter. — Arthrite purulente consécutive par ulcération progressive de la capsule, — Résection. — Mort.**

*Soc. des Sc. Médic.*, 13 avril 1901.

Présentation d'une pièce intéressante montrant l'intégrité du cartilage de conjugaison de la tête fémorale à côté de l'envahissement purulent et de la disjonction complète du grand trochanter.

Il s'agissait d'un jeune homme de 16 ans, malade depuis trois semaines, porteur de collections purulentes énormes ayant disséqué littéralement toute la cuisse, et que nous incisâmes d'urgence. Nous trouvâmes facilement, au niveau du grand trochanter, le point de départ de cette ostéomyélite qui avait envahi la diaphyse fémorale.

Après avoir trépané l'os en différents points, pour drainer largement la moelle, nous avons respecté l'articulation qui nous parut non envahie. Huit jours plus tard, en présence de la continuation de phénomènes généraux très graves, on pratiqua une large résection de la tête fémorale. L'envahissement de l'articulation, très discret, s'était fait par ulcération progressive de la capsule au contact du foyer purulent. Ce cas rare (on en compte tout au plus dix observations authentiques) montre l'individualité pathologique des différents cartilages de conjugaison de la tête fémorale.

---





## CHIRURGIE ABDOMINALE ET VISCERALE

---

**Contribution à l'étude de la laparotomie pour lésions traumatiques  
de l'intestin** (En collaboration avec M. GAYET).

In *Bulletin Médical*, 10 février 1904.

La question des indications opératoires dans les traumatismes et les plaies de l'abdomen est encore débattue. Comme l'a montré M. Le Dentu, cette solution ne peut se trouver que dans une analyse clinique minutieuse de l'ensemble des signes. Nous apportons en confirmation de cette idée quatre observations recueillies pendant le service de garde. Tous les blessés étaient atteints de traumatisme de l'abdomen : chez l'un, il s'agissait d'un choc presque insignifiant ; chez deux, d'une contusion intense. Or, les lésions les plus marquées correspondaient à l'accident en apparence le moins grave et, alors que l'état général était bon et le pouls satisfaisant, on pratique une intervention dont le malade avait peine à comprendre l'utilité, simplement parce qu'il présentait une *contracture intense* de la paroi abdominale du côté traumatisé. La guérison eut lieu chez ces trois malades grâce à des opérations précoces.

L'autre observation est relative à une plaie pénétrante par balle de revolver. Il existait huit perforations intestinales, dont trois furent méconnues et entraînèrent la mort. Comparant cette observation à une des précédentes où des lésions multiples existaient aussi, mais furent reconnues au moyen d'une éviscération précoce, nous sommes portés à recommander cette pratique utilisée dans les conditions indiquées par M. Tixier. Elle est encore le seul procédé sûr pour explorer complètement la cavité abdominale.

Enfin, au cours de ces quatre opérations, nous avons pu analyser assez bien les multiples défenses que l'organisme met en jeu pour se protéger contre les effets de la lésion intestinale et nous signalerons : 1° Se surajoutant à la contracture bien connue de la paroi, la contracture intestinale qui immobilise l'anse blessée au voisinage du traumatisme (Jaboulay); 2° Se surajoutant au bouchon muqueux de Reclus, un réflexe inhibiteur qui tarit momentanément les sécrétions intestinales et s'oppose ainsi à leur écoulement nocif dans la cavité péritonéale.

**Un signe rare de lésion intestinale par contusion de l'abdomen.  
Emphysème sous-cutané d'origine intestinale.**

*Bulletin Médical.* — Faits cliniques, mai 1904.

Le diagnostic des lésions de l'intestin présente un intérêt capital dans les contusions de l'abdomen.

Quelquefois les signes les plus classiques font défaut; dans d'autres cas on est induit en erreur par des signes paradoxaux ou très rares qui peuvent détourner l'attention des désordres les plus importants chez ces blessés.

A ce titre nous avons cru intéressant de publier un fait clinique qu'après de nombreuses recherches bibliographiques nous croyons très rare.

Il s'agit d'un enfant qui, à bicyclette, avait été renversé par le brancard d'une voiture. Le choc avait été très violent.

Quelle ne fut pas notre surprise, en examinant ce malade, de le trouver comme souflé par un emphysème étendu à toute la région de l'abdomen et du thorax et, qui, sous nos yeux, s'étendait au cou, à la face, etc.

Il n'existait aucune fracture de côte pouvant expliquer très naturellement cet emphysème.

L'état général grave, l'intensité du traumatisme et surtout la constatation d'une douleur localisée à l'hypochondre droit nous décidèrent à pratiquer une laparotomie en ce point.

Nous eûmes alors l'explication de cet emphysème généralisé, qui nous avait empêché d'explorer l'abdomen.

Un foyer contus de la grosseur d'une pièce de 5 francs siégeait là, dans les plans les plus profonds de la paroi abdominale; dans ce foyer venaient s'aboucher à la manière des deux bouts d'un anus contre nature, le côlon transverse sectionné net.



Le gros intestin soufflait donc ses gaz, à chaque expiration, à chaque cri du malade très agité, sous la peau de l'abdomen et du thorax. L'emphysème extrêmement tendue nous avait empêché de sentir ce foyer de contusion qu'une palpation plus profonde nous eût cependant révélé.

Nous croyons que, dans des cas semblables, l'exploration minutieuse et systématique de la paroi de l'abdomen s'impose, semblable à celle que l'on pratique dans des cas analogues sur le thorax, et qu'ainsi on pourra fixer, non seulement, par la douleur, mais aussi par la dépression de la paroi, le siège précis de la contusion et de la lésion intestinale certaine.

#### **Traitement des péritonites par l'incision rectale.**

*Gazette Hebdomadaire*, juillet 1898 et *in* Th. de Ouy, Lyon, 1898.

Dans cette note de thérapeutique chirurgicale, nous avons montré par l'exposé de quelques observations de M. le professeur Jaboulay, les services rendus par l'incision rectale au cours de péritonites pelviennes ou généralisées.

Cette utilisation du cul-de-sac de Douglas, point le plus déclive de la cavité abdominale, comme orifice de drainage constitue une méthode de choix dans tous les cas où l'opération doit être le moins grave et se borner essentiellement à évacuer le pus et à y assurer le libre écoulement au dehors.

#### **Occlusion intestinale par diverticule de Meckel.**

*Société Nationale de Médecine*, mars 1903.

Laparotomie chez un enfant de 13 ans, pour phénomènes d'occlusion intestinale.

L'intestin grêle près de son abouchement dans le cæcum est étranglé par une diverticule composé de parties alternativement renflées et rétrécies. Nous fîmes la ligature et l'extirpation sans difficulté. L'opération eut des suites très simples et, trois semaines après, ce petit malade sortait guéri de la Charité.

**Essai sur la hernie périoduodénale droite.**

*In* Thèse d'Arnaud, Lyon 1903.

Etude entreprise à l'occasion d'un malade que nous avons opéré d'urgence, à la dernière période d'une occlusion intestinale.



FIG. 14  
Hernie périoduodénale droite



La presque totalité de l'intestin grêle était contenue dans une poche rétro-péritonéale qui siégeait en arrière du duodénum et se prolongeait en avant du rein droit (fig. 14). L'absence de vaisseaux dans le rebord qui limitait cette cavité nous fait conclure à une variété exceptionnelle des hernies rétro-péritonéales : celle qui se fait dans la fossette duodénale inférieure. De plus, la longueur du mésentère et l'examen de la région portent à croire que, depuis longtemps, de l'intestin se trouvait contenu dans ce recessus rétro-péritonéal et que l'occlusion n'était qu'une complication récente et fortuite d'une anomalie depuis longtemps existante.

**Sténose néoplasique de l'estomac. — Gastro-entéro-anastomose par le bouton de Jaboulay. — Mort par tuberculose pulmonaire.**

*Bulletin de la Société Médicale des Hôpitaux de Lyon,*  
19 janvier 1904.

Cette observation est intéressante à plusieurs points de vue. Elle a permis de se rendre compte des bons résultats éloignés de la gastro-entéro-anastomose par le bouton de M. Jaboulay.

Chez notre malade ils étaient excellents : la nouvelle bouche gastrique a parfaitement fonctionné. Ce cas vient en appui contre le prétendu antagonisme entre la tuberculose et le cancer qu'on a voulu soutenir à un certain moment.

La tuberculose, chez ce malade manifestement déjà cancéreux, fut révélée par le *séro-diagnostic*, au moment où on pensait à une généralisation cancéreuse du poumon.

Cette complication nous empêcha seule, de pratiquer la pyloroc-tomie que la mobilité du néoplasme eut rendue très facile.

**Abcès du foie. — Intervention. — Guérison.**

*Société des Sciences Médicales, juin 1898.*

Ce cas est intéressant à deux points de vue :

1° Cet abcès, très peu volumineux, était à staphylocoques purs (P. Courmont).

2° La technique opératoire, très simple, imaginée par M. Jaboulay, consista dans la création d'une voie d'écoulement continue par un *canal musculo-cutané transpleural*, formé par refou-



lement de la peau en dedans poussée à la rencontre des lèvres du diaphragme attirées au dehors. La cavité pleurale ne présentait pas trace d'infection. Le malade guérit au bout de trois semaines.

**Kyste hydatique du foie. — Marsupialisation. — Guérison.**

*Société des Sciences Médicales, décembre 1903.*

Malade porteur d'un kyste hydatique non suppuré, énorme, du lobe gauche. Le volume de la poche, extrêmement profonde, des accidents dyspnéiques extrêmement graves, au cours de l'intervention, par contact probable d'un peu de liquide avec le péritoine, nous empêchèrent de pratiquer la méthode de Delbet. Ce malade guérit, malgré la marsupialisation, sans aucune éventration. Le foie s'oppose, par sa présence, à l'issue de l'intestin.

**Kyste hydatique suppuré de la face inférieure du foie. — Marsupialisation. — Guérison.**

Idem.

Dans ce cas aussi, où la marsupialisation s'imposait, nous ne constatâmes pas trace de hernie au niveau de la plaie cicatrisée.

**Tumeur ostéoïde du sein.**

*Société des Sciences Médicales, novembre 1898.*

Malade de 70 ans, opérée par M. Jaboulay. Deux masses de consistance très dure occupaient le sein gauche.

La tumeur enlevée ne put être sectionnée qu'à la scie.

L'examen histologique pratiqué montra qu'il s'agissait d'un chondrome calcifié.

## ORGANES GÉNITO-URINAIRES

---

### **Fistules ombilico-vésicales tardives par persistance de la perméabilité de l'ouraqué** (En collaboration avec M. DELORE).

*Archives provinciales de Chirurgie*, 1<sup>re</sup> novembre 1898.

Ce travail a pour point de départ une observation très intéressante recueillie dans le service de notre maître, M. le professeur Jaboulay. L'ouverture, ou plutôt la réouverture, d'une fistule ombilico-vésicale constitue un des accidents les plus rares qui puissent survenir au cours d'une hypertrophie prostatique. Cette complication, problématique ou insuffisamment démontrée pour certains auteurs, admise par M. le professeur Kirmisson dans son *Traité des maladies chirurgicales d'origine congénitale*, est bien mise en évidence par notre cas où il s'agissait d'un homme de 63 ans qui, à sa naissance, avait présenté une fistule ouracale rapidement tarie, puis réouverte depuis quelques mois sous l'influence d'une rétention prostatique.

De telles observations sont relativement rares, nous en avons pu réunir vingt-cinq tout au plus, en faisant remarquer que nombre d'entre elles appartiennent aux premières années de la vie.

Les obstacles au cours de l'urine exercent une influence considérable sur l'apparition de ces fistules tardives. A ce point de vue l'hypertrophie prostatique constatée chez notre malade constitue une cause étiologique type et, à ce propos, nous rappelons la remarque de M. le professeur Kirmisson suivant laquelle les hommes sont quatre fois plus souvent atteints de fistules ouracales que les femmes, car les obstacles au cours de l'urine sont beaucoup plus nombreux et, par conséquent, les chances de fistulisation plus fréquentes.

L'ouraqué peut persister soit à l'état de canal continu, uniformément calibré ou présenter une disposition valvulée com-



parable à celle du conduit vagino-péritonéal. On conçoit que, dans le premier cas, la fistule apparaisse d'emblée n'ayant qu'à forcer un mince diaphragme juxta-ombilical, ou bien dans le second cas représenter la dernière étape du liquide urinaire ayant envahi de proche en proche, sous la pression vésicale, après écartement des valvules, les dilatations superposées. La facilité de l'exploration profonde de la fistule au stylet nous autorise à penser que chez notre malade, il s'agissait d'une fistule à plein et large canal.

On sait que la persistance d'une fistule de l'ouraque n'a pas pour seul inconvénient l'écoulement d'urine par l'ombilic, ce canal peut servir aussi de vecteur à l'infection, comparable au canal uréthral, l'infection établie alors dans la vessie, les contractions vésicales réagiront sur ce trajet vésico-ombilical, le dilatant par une pression pathologique supérieure à la normale; ainsi le canal aura été son propre facteur d'agrandissement, par l'intermédiaire de la cystite qu'il a introduite dans la vessie; l'ouraque jouerait donc, dans l'infection, le même rôle que le canal thyroïdial dans l'étiologie de certains goîtres microbiens (Jaboulay et Rivière).

Dans notre observation les accidents infectieux avaient précédé, sans doute, l'ouverture de la fistule, mais celle-ci n'était certainement pas étrangère à la persistance et l'acuité de ces accidents qui ne cédèrent qu'à une cystostomie.

Le traitement de ces fistules ombilicales est très variable. On a tour à tour proposé la sonde à demeure avec ou sans compression, la cautérisation, la ligature, l'avivement et la suture, la résection partielle de l'ouraque et sa suture. ces deux derniers procédés devant être employés de préférence dans les cas très rares, où, chez les prostatiques, la cure radicale pourra être tentée avec quelques chances de succès. D'une manière générale ce traitement doit remplir deux indications :

- 1° Supprimer la cause qui fit évoluer la fistule.
- 2° Supprimer l'orifice.

La première indication est dominante, comme le démontre notre observation.

La première intervention, dans laquelle fut pratiquée une fermeture soigneuse de la fistule par invagination et plusieurs plans de suture, n'eut qu'un résultat temporaire, tandis qu'une seconde opération, identique à la première, pratiquée onze mois plus tard, après cystostomie, eut un résultat parfait et définitif.



**Hypertrophie de la prostate. — Rétention aiguë. — Fausses routes. —  
Prostatectomie d'urgence. — Guérison**

*Soc. des Sciences Médicales, décembre 1903.*

Malade de 62 ans, prostatique depuis 6 ans.

Rétention aiguë depuis trois jours.

Une fausse route, qui paraît considérable, rend dangereux, sinon impossible, le cathétérisme ; la prostate est volumineuse, ferme au toucher.

Nous pratiquons d'urgence la prostatectomie périnéale. La guérison était parfaite 50 jours après l'intervention.

**Hypertrophie maligne de la prostate. — Rétention aiguë d'urine. —  
Fausses routes multiples. — Prostatectomie d'urgence. — Mort.**

*Soc. des Sciences Médicales, janvier 1904.*

Dans ce cas, l'abondance des hémorrhagies uréthrales, le volume de la glande qui atteignait les dimensions d'une petite orange nous firent porter le diagnostic de dégénérescence maligne.

La tumeur fut énucléée en totalité, fragmentée seulement en deux blocs.

La confirmation histologique de notre diagnostic atténua un peu nos regrets de voir ce malade succomber, 48 heures après l'intervention, avec des symptômes d'intoxication urineuse.

Examen histologique (fig. 15).

*Examen microscopique*

L'examen histologique de plusieurs préparations laisse voir, au premier abord, la constitution typique d'un adénome de la prostate : ce sont des alvéoles glandulaires tapissés par un épithélium formé d'une seule rangée de cellules hautes. Par places, cet épithélium est festonné et forme des sortes d'arborisations dans la lumière alvéolaire. Les alvéoles sont séparés par des trabécules formées surtout de fibres musculaires lisses, proliférées comme c'est l'habitude sur la prostate.

A côté de ces lésions adénomateuses typiques, apparaissent des formations qui doivent faire songer à la malignité de la tumeur :

a) Par places, l'épithélium alvéolaire a proliféré d'une façon plus intense et sur plusieurs rangées de cellules.

b) En d'autres endroits on voit des cellules épithéliales isolées, infiltrées dans les trabécules musculaires (a).

c) Enfin, et surtout; il existe quelques amas pleins, formés de cellules épithéliales d'assez grande dimension, avec noyau bien visible, et dont le caractère cancéreux ne paraît pas douteux.

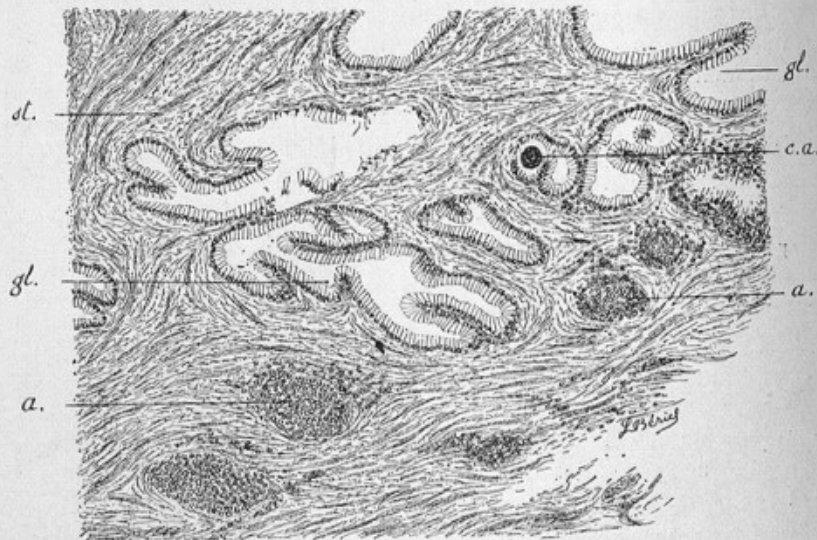

FIG. 15

Hypertrophie maligne de la prostate

gl. — Culs-de-sac glandulaires.

st. — Stroma avec hyperplasie des faisceaux musculaires.

a. — Amas cellulaires pleins avec infiltration du stroma avoisinant.

ca. — Corps amyloïde.

Ces deux opérations, pratiquées à peu d'intervalle, nous ont engagé à étudier la valeur de la prostatectomie comme intervention d'urgence. Nous pensons que, lorsque l'état général le permet, la prostatectomie, qui n'est en somme que la taille basse modernisée, peut supporter avantageusement la comparaison avec d'autres méthodes de traitement (ponction vésicale, cystostomie). Bien entendu nous exceptons tous les cas où le cathétérisme possible et la sonde à demeure applicable rendent inutile et condamnent toute autre intervention.



**Cancer du testicule en ectopie. — Intervention. — Guérison opératoire.**

*Société des Sciences Médicales, avril 1904.*

L'examen histologique a confirmé le diagnostic clinique, porté :  
1° En raison de la présence d'une tumeur volumineuse immédiatement au-dessus de la région inguinale ; 2° De l'absence au niveau des bourses, du testicule du même côté.

Le cas présentait cette particularité, qu'appendu à la tumeur existait un canal vagino-péritonéal distendu de liquide et descendant jusqu'au fond des bourses.

Nous pûmes aisément, en même temps que nous pratiquions l'énucléation de la tumeur, désinvaginer ce canal du tissu cellulaire avoisinant.

Ce fait corrobore l'opinion, d'ailleurs classique aujourd'hui, de l'indépendance relative de la migration du testicule et de la formation du canal vagino-péritonéal.

---





## CRANE ET FACE

---

**Fracture de la voûte propagée à la base. — Épanchement sanguin énorme sus dure-mérien. — Coma. — Hémiplégie du côté opposé. — Trépanation. — Ligature de la méningée moyenne. — Guérison.**

*Société des Sciences Médicales, décembre 1903.*

Ce malade, opéré dans le coma, sous anesthésie, recouvrait quelques heures après notre intervention, sa connaissance. Il guérit sans incident notable, ne conservant de son traumatisme qu'une surdité complète et une paralysie faciale légère du côté de sa fracture.

**Néuralgie du trijumeau. — Interventions successives. — Guérison définitive par section simple des cicatrices.**

*Société des Sciences Médicales, juin 1898.*

Récidive au bout de 15 mois après section et arrachement des nerfs sus-orbitaire, sous orbitaire et mentonnier.

Il semblait qu'on eût affaire à une névralgie rebelle à tout traitement chirurgical autre que l'ablation du ganglion de Gasser.

Avant de pratiquer cette intervention, M. Jaboulay se contenta de repasser le bistouri dans les deux incisions sus et sous-orbitaire répondant aux points les plus douloureux et de sectionner ainsi tous les tissus jusqu'au périoste. Le résultat fut parfait. Cette intervention, difficile à interpréter, démontre qu'avant de se résoudre aux grandes interventions, dans les cas de névralgie faciale, il faut épuiser tous les moyens d'action chirurgicale sur les portions périphériques des nerfs en cause.

N. B. Cette malade a été revue, ne souffrant toujours pas en 1902. La guérison s'est donc maintenue au moins quatre ans.

**Névralgie du trijumeau (sus et sous-orbitaire. — Section des nerfs. —  
Régénération. — Guérison par une deuxième intervention semblable.**

*Société des Sciences Médicales, juin 1902.*

Ce cas vient encore à l'appui des opérations successives sur les nerfs périphériques.

Une première section, avec arrachement, avait amené une guérison qui se maintint pendant trois années.

M. Jaboulay se disposait à pratiquer une simple réouverture des cicatrices jusqu'au squelette quand il vit dans la plaie un cordon qui avait toutes les apparences de tissu nerveux; pris entre les mors d'une pince, ce cordon put être élongé et enroulé à nouveau.

L'examen histologique extemporané par dissociation nous montra, en effet, des fibrilles nerveuses entièrement régénérées à travers du tissu conjonctif cicatriciel.

Ce fait, très intéressant, démontre combien il faut tenir compte du facteur régénération pour l'interprétation et pour la thérapeutique des récidives des névralgies dites rebelles.



## PRESENTATIONS DIVERSES

---

### **Abcès de la marge de l'anus par corps étranger.**

*Société des Sciences Médicales, mars, 1898*

Aiguille de pin introduite dans la région péri-anale au cours d'une chute faite par le malade en défécant en plein air. Le corps étranger fut toléré pendant un an ; les accidents inflammatoires suivis de fistule ne dataient que d'un mois.

### **Kyste de l'avant-bras par corps étranger.**

Tumeur liquide apparue depuis quatre mois à la face antérieure de l'avant-bras immédiatement au-dessous du coude. Cette collection tendue, peu fluctuante, siégeant profondément, pouvait en imposer pour une tumeur solide.

Mais l'histoire de ce malade qui, 33 ans auparavant, avait eu un accident d'éclat de fusil fit poser à M. Jaboulay le diagnostic de kyste développé autour d'un corps étranger demeuré inclus dans la profondeur des tissus.

Le doigt introduit dans la cavité, après incision et écoulement d'une sérosité louche, ramena un fragment de crosse de fusil large et long de 3 centimètres.

### **Fibrome de la paume de la main**

*Société des Sciences Médicales, janvier 1899.*

Fibrome développé aux dépens de l'aponévrose palmaire à la suite d'un éclat de bois entré dans l'éminence thénar.

### **Appendicite. — Péritonite pelvienne. — Incision rectale. — Guérison**

*Société des Sciences Médicales, mai, 1898.*

---

Imp. P. LEGENDRE & C<sup>ie</sup>, Lyon.